

Obrazac 3.

FINANCIJSKA AGENCIJA

OIB: 85821130368

RC ZAGREB, Ulica grada Vukovara 70,

10000 Zagreb

(adresa nadležne jedinice)

26-05-2021

PREDSTEČAJNE NAGODBE
PRIMANJE I OTPREMA POŠTE

KLASA:

UR. BROJ:

Nadležni trgovački sud Trgovački sud u Zagrebu, Stalna služba u Karlovcu

Poslovni broj spisa St-1446/2021

PRIJAVA TRAŽBINE VJEROVNIKA U PREDSTEČAJNOM POSTUPKU

PODACI O VJEROVNIKU:

Ime i prezime / tvrtka ili naziv STJEPAN DORČIĆ

OIB 16481191095

Adresa / sjedište

Dorčići br. 6, Đurdekovec

PODACI O DUŽNIKU:

Ime i prezime / tvrtka ili naziv PRIGORAC-GRADENJE d.o.o.

OIB 53456405017

Adresa / sjedište

Jelkovečka 4, Sesvete

PODACI O TRAŽBINI:

Pravna osnova tražbine (npr. ugovor, odluka suda ili drugog tijela, ako je u tijeku sudski postupak oznaku spisa i naznaku suda kod kojeg se postupak vodi)

Vjerovnik je dana 11.02.2021.g. pretrpio štetu na način da je isti ozljeđen na radu prilikom obavljanja redovnog posla popravka vozila u radioni poslodavca trgovačkog društva Prigorac-građenje d.o.o., Jelkovečka 4, Sesvete (ovdje dužnika) na način da se je vjerovnik Stjepan Dorčić kritične zgrade nalazio ispred teretnog vozila reg. oznaka ZG 3401-HP, dok se Josip Martić nalazio ispod kabine te popravljao elektropokretač ("anlaser"), tada je Kristijan Podvinski okrenuo ključ u kontakt bravici teretnog vozila kako bi provjerio da li je elektropokretač ("anlaser") u funkciji i u tom trenutku je teretno vozilo budući je bilo u brzini krenulo naprijed i priklještilo je vjerovnika Stjepana Dorčića o željezni radni stol. Uslijed navedenog štetnog događaja vjerovnik Stjepan Dorčić zadobio je teške tjelesne ozljede.

Vjerovnik uslijed navedenog štetnog događaja trpi neimovinsku štetu u vidu povrede prava osobnosti na tjelesno i duševno zdravlje i to s osnove pretrpljenih duševnih bolova zbog smanjenja životne aktivnosti, pretrpljenog straha, pretrpljenih tjelesnih boli, naruženosti i s osnove nakade za tuđu pomoć i njegu, te trpi imovinsku štetu zbog izgubljene zarade PA STOGA SA NAVEDENIH NASLOVA UKUPNO POTRAŽUJE IZNOS OD 2.000.000,00 kn uvećano za kamate od 25.835,62 kn.

Iznos dospjele tražbine 2.025.835,62 (kn)

Glavnica 2.000.000,00 (kn)

Kamate 25.835,62 (kn)

Iznos tražbine koja dospijeva nakon otvaranja predstečajnog postupka _____ (kn)

Dokaz o postojanju tražbine (npr. račun, izvadak iz poslovnih knjiga)

- Potvrda RH-MUP PU ZAGREBAČKA, PP SESVETE broj 511-19-35/2-453/21 od 26.03.2021.g.

- Zapisnik o inspekcijskom nadzoru Državnog inspektorata Urbroj: 443-02-05-09/6-21-01 od 11.02.2021.

- Medicinska dokumentacija KBC Zagreb

- Dopis Prigorac-građenje d.o.o. od 08.03.2021.g.

- Obračun kamata

Vjerovnik raspolaže ovršnom ispravom DA / NE za iznos _____ (kn)

Naziv ovršne isprave _____

PODACI O RAZLUČNOM PRAVU:

Pravna osnova razlučnog prava _____

Dio imovine na koji se odnosi razlučno pravo _____

Iznos tražbine _____ (kn)

Razlučni vjerovnik odriče se prava na odvojeno namirenje ODRIČEM / NE ODRIČEM

Razlučni vjerovnik pristaje da se odgodi namirenje iz predmeta na koji se odnosi njegovo razlučno pravo radi provedbe plana restrukturiranja PRISTAJEM / NE PRISTAJEM

PODACI O IZLUČNOM PRAVU:

Pravna osnova izlučnog prava _____

Dio imovine na koji se odnosi izlučno pravo _____

Izlučni vjerovnik pristaje da se izdvoji predmet na koji se odnosi njegovo izlučno pravo radi provedbe plana restrukturiranja PRISTAJEM / NE PRISTAJEM

Mjesto i datum

Zagreb, 21.05.2021.g.

Potpis vjerovnika

Stjepan Dorčić po punomoćniku
odvjetniku Dražanu Crnkoviću,
Vlaška 77, Zagreb


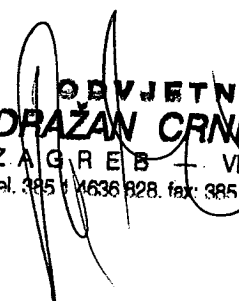

ODVJETNIK
DRAŽAN CRNKOVIĆ
Z A G R E B — Vlaška 77
tel. 385 1 4636 828. fax: 385 1 4664 610

PUNOMOĆ

Ovlašćujem da me pravno zastupa - brani:

ETNIK
DRAŽAN CRNKOVIĆ
ZAGREB -- Vlaška 77
tel: 01 1 1234 567 fax: 01 1 1234 567

u predstavljačkom postupku, koji se vodi

pred Trgovniškim sudom u Zagrebu, Posredništvu u Klenovcu
i Financijalnom upravom
pod poslovnim brojem ST - 1446/2021

na tužbu, prijedlog, optužnicu Stjepan Dorić, Dorić 6,
Šurdlakovec, OIB: 16481191095

protiv PRIGORAC - GRAĐENJE d.o.o., Jelkovačka 4,
Senj, OIB: 53456405012

radi zastupanja i prijave troškova vjerodostojne
predstavljačke i posredničke usluge od dužnika PRIGORAC - GRAĐENJE d.o.o.

Ovlašćujem ga, da me zastupa u svim mojim pravnim poslovima u sudu i izvan suda kao i kod svih drugih državnih organa te da radi zaštite i ostvarenja mojih prava i na zakonu osnovanih interesa poduzima sve pravne radnje i upotrijebi sva u zakonu predviđena sredstva, a osobito da podnosi tužbe, prijedloge i ostale podneske, da dađe u moje ime nasljednu izjavu, te da za mene prima dosuđene sudske troškove, novac i novčane vrijednosti i da o tome izdaje potvrde.

Pristajem da ga za slučaj spriječenosti zamijeni:

Za slučaj spora u vezi nagrade pristajem na nadležnost suda u Zagrebu.

U Zagrebu, dne 21.05.2021.

DORIĆ STJEPAN

Dorić Stjepan



REPUBLIKA HRVATSKA
MINISTARSTVO UNUTARNJIH POSLOVA
POLICIJSKA UPRAVA ZAGREBAČKA
POLICIJSKA POSTAJA SESVETE

Broj: 511-19-35/2-453/21
Zagreb, 26.03.2021. godine

Na temelju članka 159. Zakona o općem upravnom postupku (NN 47/09) i članka 95. Pravilnika o načinu policijskog postupanja (NN 89/10 i 76/15) na zahtjev Alenke Dorčić iz Zagreba, Dorčići br. 6 izdaje se:

P O T V R D A

kojom se potvrđuje da je dana 11.02.2021.g. u 11,38 sati, intervenciju policijskih službenika PP Seвете, zatražila HMP Zagreb, navodeći da u Sesvetama, na adresi Jelkovečka cesta br. 4 u krugu građevinske firme, vozilo ozlijedilo radnika Dorčić Stjepana. Pruženom intervencijom utvrđeno je da je dana 11.02.2021. godine oko 14,30 sati u Sesvetama, Jelkovečka ulica br. 4, u automehaničarskoj radionici poduzeća „Prigorac gradnja“ d.o.o., došlo do ozljede na radu na štetu djelatnika Stjepana Dorčića, rođ. 06.03.1962.g. s prebivalištem u Sesvetama, Đurđekovec, Dorčići br. 6. Obavljenim očevidom utvrđeno da se oštećeni Stjepan Dorčić nalazio ispred teretnog vozila marke „Multear“ registarskih oznaka Zg 3401-HP, dok se Josip Martić nalazio ispod kabine te popravljao alnaser, tada je Kristijan Podvinski okrenuo ključ u kontakt bravici kamiona kako bi provjerio dali je alnaser u funkciji i u tom trenutku je kamion budući da je bio u brzini, krenuo naprijed i priklještio oštećenog o željezni radni stol. Tijekom navedenog događaja Stjepan Dorčić zadobio je teške tjelesne ozljede.////////////////////////////////////

Ovom se potvrdom dokazuje da je podnositelj prijavio gore navedeno, te se u druge svrhe ne može koristiti.

Upravna pristojba po tarifnom broju 1. Uredbe o tarifi upravnih pristojbi (NN 8/17) u iznosu od 20,00 kuna je naplaćena, a državni biljezi u navedenom iznosu poništeni su na preslici potvrde.

NAČELNIK

Evelin Mustapić

Potpisano: **Pomoćnik načelnika:**

Pomoćnik načelnika za krim. policiju:

Dražan Dejanović





REPUBLIKA HRVATSKA
DRŽAVNI INSPEKTORAT

KLASA: UP/I

URBROJ: 443-02-05-09/6-21-01

ZAPISNIK

o obavljenom inspekcijskom nadzoru PRIGORAC-GRADENJE d.o.o.

Sesvete, Jelkovecna 4

sastavljen dana 11. 02. 2021. godine u poslovnim prostorijama/na prostoru

u Sesvetama, Jelkovecna 4

Predmet nadzora: Primjena propisa iz područja zaštite na radu
poslodavac otkriven na radu poduzetnika STJEPANA ĐORČIĆA

Nadzor obavio:

Nazočni:

1. MIROSLAV FEDIČIĆ dipl. ing.
- viši inspektor rada

1. ANIC DOMAGOJ; 10.03.1991
O.I. 115188350, PU Zagreb
z. a: UP. Marijana Haberka 2
- direktor

Inspekcijski nadzor obavlja se na temelju ovlaštenja iz članka 3. i 61. - 66. Zakona o Državnom inspektoratu („Narodne novine“, br. 115/18, dalje: ZDI).

Stranka se u smislu odredba članka 30. i članka 52. Zakona o općem upravnom postupku („Narodne novine“, br. 47/09) upozorava na pravo na sudjelovanje u svim fazama postupka kao i na pravo na izjašnjavanje o svim činjenicama i okolnostima koje su utvrđene od strane inspektora.

Stranka se upoznaje i s pravom iz članka 158. stavka 6. Prekršajnog zakona („Narodne novine“, br. 107/07, 39/13, 157/13, 110/15, 70/17 i 118/18)

Započeto u 14¹⁵ sati.

NALAZ

Nadzor je obavljen kod poslodavca PRIGORAC-GRADENJE
d.o.o., Sesvete, Jelkovecna 4; OIB: 53456405017
poslodavac otkriven na radu poduzetnika STJEPANA
ĐORČIĆA, poslodavac kod poslodavca na poslovnim
automatizacijama. Do otkrivenja je došlo na

Inspektor

[Signature]

donosi i don (11.02.2021) u 11 sat i 30 minuta
 u postovnom posfatu jama na adresi: efektiv
 u automehanici i radioni - garaz, garaz
 posledova servisira i upravlja vozila koja
 koristi za obavljanje delatnosti i upravljanje
 Odlizdem radnika je zajedno s radnicima
 Jovanom Martijem, automehanikom i Kristi-
 jonom Podvinskim radio na opravci vozila
 MULTI CAR, dug. oznaka 76.340-HP u garazi.
 Prema izjavi koja potvrdjuje oceridom tj.
 oceridom dopada odlizdem radnika je pre-
 njepovao obratiti vozila koja su kupljena
 na desnoj strani kabine vozila, Kristijan
 Podvinski je radio na kupatolu dravi podiz-
 oceridom tj. vrat kabine vozila, a
 Jovan Martij je radio na sistemu podiz-
 ma elektricnim instalacijom, metalom
 i podizma kabine vozila.
 Posredno je posredno dopada odliz-
 dem radnika je nakon prozora dravata
 zatvorio desnu vrata kabine i nakon izpov-
 vozila je izmeom vozila i metalnog podizma
 stalo: posredno oko 90cm i duzine 1300cm
 Jovan Martij, prema izjavi oceridom
 doba je do kupatola na elektricnim instalacij-
 vozila i to je moglo biti na posredno i ubi-
 je posredno tj. podizma izmeom i metalne
 podizma kabine vozila i metalnog stala.
 Na vozila nosivosti 2,5 t vidljivo je ostecenje
 tj. metalne dravo izpod rektrobranskog stala
 koje je tekoce osteceno - i metalno.
 Na desnoj dopada je posredno, Jovan
 a prema izjavi posredno podizma, pod-
 oceridom nije bilo vidljivo oceridom, ali je

Inspektor



Prostori su, gdje je došlo do oštete, oštećeno
 samostalni posmatrač do posmatrača prve pomoći,
 a oštećenje je i kod njih koji ispoljavaju moguće
 da posmatrač prve pomoći.

Posmatrač je pisan u dva primjerka od kojih
 se jedan posmatrač posmatrača posmatrača

Posmatrač je posmatrač i na isti posmatrač
 posmatrača ispoljavaju da:

- posmatrač posmatrača

Posmatrač

Posmatrač

Posmatrač posmatrača

Inspektor

Klinički bolnički centar Zagreb

Kišpatićeva 12

TR1 - ZAVOD ZA TRAUMATOLOGIJU I KOŠTANO-ZGLOBNU KIRURGIJU, TR1 - ZAVOD ZA
TRAUMATOLOGIJU I KOŠTANO-ZGLOBNU KIRURGIJU

Matični broj pacijenta: 2021/64432

Zagreb, 24.03.2021

POTVRDA

Kojom se potvrđuje da bolesnik-ca **STJEPAN ĐORČIĆ** rođen-a 06.03.1962 godine iz **ĐORČIĆI 6, 10362 Kašina** nalazi u ovoj ustanovi na liječenju od **11.02.2021** do **daljnjeg**.

Potvrda se izdaje u svrhu Službi zaštite na radu, a na traženje poslodavca te se u druge svrhe ne može upotrijebiti

Dg:

Shock haemorrhagicus. Fractura pelveos complicata bilat. (AO 61C2.3) Fractura acetabuli dex. (AO 62B2) Fractura acetabuli sin. (AO 62A3.3) Fractura alarum sacri bilat. multiphr. Fractura segm. S4/5 sacri cum dislocationem (AO 54A3) Fractura ossium pubicum bilat. multiphr. cum dislocationem. VLC reg. perineal Haemthoma retroperitonealis permagnum Avulsio vesicae urinariae. Ruptura uretrae. Plegio extr. inf. dex. Paresis gravis extr. inf. sin.

OP:

11.02.2021.

Fixatio externa pelveos

Ureterocutanoostomia bil.

22.02.2021.

Osteosyntesis sec AO pelvis. Redon drainage x3

Bolesnik primljen na liječenje u hitnoj službi.



M.P.

Doc. dr. sc. Stjepan Đorčić
specijalist ortopedije
i traumatologije
155926

Liječnik:

(faksimil i potpis)

Klinički bolnički centar Zagreb

Kišpatićeva 12

TR1 - ZAVOD ZA TRAUMATOLOGIJU I KOŠTANO-ZGLOBNU KIRURGIJU, TR1 - ZAVOD ZA
TRAUMATOLOGIJU I KOŠTANO-ZGLOBNU KIRURGIJU

Matični broj pacijenta: 2021/64432

Zagreb, 01.04.2021

POTVRDA

Kojom se potvrđuje da bolesnik-ca **STJEPAN DORČIĆ** rođen-a 06.03.1962 godine iz **DORČIĆI 6, 10362 Kašina** nalazi u ovoj ustanovi na liječenju od **11.02.2021** do **daljnjeg**.

Potvrda se izdaje u svrhu bolovanja, a na traženje bolesnika za nadležnog liječnika OM te se u druge svrhe ne može upotrijebiti

Dg:

Shock haemorrhagicus. Fractura pelveos complicata bilat. (AO 61C2.3) Fractura acetabuli dex. (AO 62B2) Fractura acetabuli sin. (AO 62A3.3) Fractura alarum sacri bilat. multiphr. Fractura segm. S4/5 sacri cum dislocationem (AO 54A3) Fractura ossium pubicum bilat. multiphr. cum dislocationem. VLC reg. perinei Haemthoma retroperitonealis permagnum Avulsio vesicae urinariae. Ruptura uretrae. Plegio extr. inf. dex. Paresis gravis extr. inf. sin.

OP:

11.02.2021.

Fixatio externa pelveos

Ureterocutanostomia bil.

22.02.2021.

Osteosyntesis sec AO pelvis. Redon drainge x3

Bolesnik primljen na liječenje u hitnoj službi.



M.P.
Dr. sc. Tihomir Banić, dr. med.
specijalist opće kirurgije
specijalist traumatologije
0184578

(faksimil i potpis)



KLINIČKI BOLNIČKI CENTAR ZAGREB
KLINIKA ZA KIRURGIJU
Medicinskog fakulteta Sveučilišta u Zagrebu
10000 Zagreb, Kišpatićeva 12, tel +385 (1) 2388 215
Predstojnik: prof. dr. sc. DAVOR MIJATOVIĆ, dr. med.



ZAVOD ZA TRAUMATOLOGIJU I KOŠTANO-ZGLOBNU KIRURGIJU
Pročelnik Zavoda: Doc. dr. sc. Ivan Dobrić
E-mail: kirurgija.tr1@kbc-zagreb.hr; Telefon: Centrala: 01/2388888,
odjel: 2388203, ambulanta: 2367195; Fax: 2376020

Otpusno pismo

DORČIĆ STJEPAN

Rođen: 06.03.1962, Adresa: DORČIĆI 6, 10362 Kašina

Otpusna dijagnoza: S32.89 - Ostali i višestruki prijelomi zdjelice

MBOO: 121842113

Registarski broj: 1583005

Matični list: **2021 / 006443 - 2**, Datum prijema: **11.02.2021**, Datum otpusta: **29.04.2021**

Boravak na odjelu od **24.02.2021** do **29.04.2021**

Verzija dokumenta: v2, datum: 28.04.2021 15:36:15, izmijenio: ŽIGMAN TOMISLAV.

Dijagnoza

Shock haemorrhagicus.
Fractura pelveos complicata billat. (AO 61C2.3)
Fractura acetabuli dex. (AO 62B2)
Fractura acetabuli sin. (AO 62A3.3)
Fractura alarum sacri billat. multiphr.
Fractura segm. S4/5 sacri cum dislocationem (AO 54A3)
Fractura ossium pubicum billat. multiphr. cum dislocationem.
VLC reg. perinei
Laesio Morel-Lavalle glutei dex et femoris dex.
Haemthoma retroperitonealis permagnum
Avulsio vesicae urinariae.
Ruptura uretrae
Plegio extr. inf. dex.
Paresis gravis extr. inf. sin.
Infectio vulneris sanata.
Decubitus reg. sacralis gr. IV in sanatinem.
Sepsis.

Operacija

11.02.2021.

Ureterocutanostomia bill. - dr. El-Saleh Ahmad

Fixatio externa pelveos, RTG - dr. sc. T. Žigman

22.02. prim. dr. Gusić, dr.sc. T. Žigman

Osteosyntesis sec AO pelvis

Redon drainage x3

RTG

04.03.2021. dr.sc.T. Žigman

Toaleta, evacuatio seroma

Applicatio VAC

09.03.2021. dr.sc. T. Žigman

Zamjena VAC-a

15.03.2021. dr.sc. T. Žigman

Zamjena VAC-a

19.03.2021. dr.sc. T. Žigman

Veliko previjanje

debridement

Promjena V.A.T. sustava

25.03.2021. dr.sc. T. Žigman
Veliko previjanje
Promjena V.A.T. sustava

31.03.2021. dr.sc. T. Ehrenfreund
Toilette vulneris reg. coxae dex. Suturae sec. Applicatio VAT. bris x2
Necrectomia ulceri. Applicatio VAT. bris x2

06.04.2021. dr.sc. T. Banić
Zamjena VAC-a
Necrectomia ulceri sacralis

12.04.2021. dr.sc. T. Žigman
Sutture secundae

Bolesnik primljen na Zavod za traumatologiju putem hitne službe. Dovežen kolima HMP u pratnji liječnika, bez prethodne najave. Prema izjavi liječnika u pratnji pacijent stradao na radnom mjestu kada ga je kabina kamiona priklještila uza zid. Prilikom dolaska u našu ustanovu bolesnik je bio pri svijesti GCS 15, orijentiran u svim pravcima, žali se na bolnost u području donjeg abdomena i zdjelice te navodi da ne osjeća donje ekstremitete uz odsutnu pokretljivost, blijed i orošen hladnim znojem, RR 60/40, cp 160. Nakon brzog orijentacijskog pregleda, verificira se nestabilni prijelom zdjelice, započne se s resuscitacijskim postupcima te se učini kompresija zdjelice prstima pelvis binderom. U ranom tijeku liječenja se krene s nadoknadom krvnih pripravaka. Dolazi do poboljšanja hemodinamskog statusa, te se bolesnik uz nadzor vitalnih parametara uputi na MSCT po protokolu za politraumu.

Iz nalaza:

Hitni CT mozga i vrata nativno:

Nema znakova akutne ishemije, hemoragije, tumorskog procesa niti značajnijih ekstraaksijalnih kolekcija. U dubokoj bijeloj tvari i putamenu lijevo vidljive su sitne kronične lakunarne vaskularne lezije. Ventrikularni sustav medioponiran, primjerene širine.

Bazalne cisterne slobodne.

Skelet neurokranija i prikazanog viscerokranija je bez znakova patološke pregradnje i bez svježe koštane traume. Zadebljanje sluznice maksilarnih sinusa.

Održana je visina trupova vratnih kralježaka, kao i stražnja interkorporalna linija bez sigurnih znakova svježe koštane traume.

I.v. osteohondroza C6-C7.

Primjerena je širina spinalnog kanala.

Hitni CT toraksa, abdomena i zdjelice po protokolu za politraumu.

Fraktura sakruma u razini S4-S5 s pomakom ulomaka za širinu kosti.

Fraktura masa laterales sakruma desno sa širenjem frakturne pukotine u SI zglobov.

Multifragmentarna fraktura masa laterales sakruma lijevo sa širenjem frakturnih pukotina SI zglobov te prema neuralnom foramenu S1.

Multifragmentarna fraktura obje ilijačne kosti u razini SI zglobova, izraženije lijevo s pomakom frakturnih ulomaka.

Multifragmentarna fraktura desnog acetabuluma, obje grane desne pubične kosti te dijela sjedne kosti s dijastazom i pomakom frakturnih ulomaka.

Jedan od fragmenata usmjeren je u zdjelicu prema vratu i dorzalnoj stijenci mokraćnog mjehura te prostati, uz prisutan slobodni okolni plin i lamelarni hematoma, što je temeljito suspekt na penetrantnu/perforantnu ozljedu mokraćnog mjehura.

Multifragmentarna fraktura lijevog acetabuluma i donje grane s lijeve pubične kosti s pomakom i dislokacijom ulomaka.

Obostrano retroperitonealno u zdjelici vide se hematomi, veći je lijevo i pruža se do razine L4 kralješka uz m. psoas, a uz distalni dio vanjskih ilijačnih krvnih žila suspektan je manji ekstravazat kontrastnog sredstva u venskoj fazi u smislu manjega aktivnog venskog krvarenja.

Plin u miškulaturi i subkutanom masnom tkivu prikazanog proksimalnog dijela desna natkoljenica.

U plućnom parenhimu ne vidi se kontuzijskih žarišta. Nema pneumotoraksa, pneumomediastinuma ni pleuralnog izljeva.

Minimalni perikardijalni izljev uz desni ventrikul, širine do 0,5 cm.

Ne izdvaja se kontuzijskih žarišta u parenhimskim abdominalnim organima.

Iregularne konture IV - X rebra desno, bez jasnog prekida kortikalisa - stanje po ranijoj traumi?

Stanje po frakturi II do VII rebra lijevo starijeg datuma.

Verificiraju se gore navedene ozljede te se konzultira urolog.

Bolesnik se uputi u operacijsku salu gdje se odmah po prijemu učini prvi gore navedeni operacijski zahvat, koji je protekao uredno. Nakon operacijskog zahvata bolesnik je hemodinamski stabilan, dobije se diureza na ureterostome.

Bolesnik je smješten u Jedinici intenzivnog liječenja kirurških bolesnika.

Bolesnik je u daljnjem tijeku liječenja hemodinamski i respiracijski stabilan. Drugog dana bolesnik se ekstubira, u urednom kontaktu. Prati se sistemski upalni odgovor na ozljedu (CRP 14.02. 376.7), provedena antibiotska, antitrombotska i antiulkusna profilaksa.

U dogovoru s prim. dr. Gusićem postavi se indikacija za operacijsko liječenje. Po smirenju upalnog odgovora 23.02.2021. pristupi se drugom operacijskom zahvatu: Osteosynthesis sec AO pelvis. (prim. dr. Gusić, Dr Žigman). Operacijski zahvat je protekao uredno. Učini se osteosinteza prednje kolumne desnog acetabula prednjim pristupom anatomsom pločom i vijcima, te još jednim zasebnim vijkom prednjeg zida acetabula. kroz isti pristup učini se i fiksacija prednje kolumne lijevog acetabula kanuliranim priteznom vijkom. Kroz zasebni pristup učini se fiksacija lijevog sakroilijakalnog zgloba iliosakralnim vijkom. Zatim se bolesnik okrene na trbuh te se pristupi stražnjim pristupom na stražnju kolumnu desnog acetabuluma, koja se fiksira pločom i vijcima. Verificira se irazena lezija tipa Morel-Lavalle desnog gluteusa i proksimalnog djela natkoljenice, s velikom šupljinom u potkožnom tkivu u kojoj je nakupljeno cc 1,5 L serosangvinolentnog sadržaja i starog hematoma.

U više navrata tijekom liječenja vršene su nadoknade krvnim pripravcima.

24.02.2021. god. bolesnik se pri svijesti, u kontaktu, hemodinamski stabilan, spontano respiracijski suficijentan, održane diureze, afebrilan premješta na Zavod za traumatologiju.

Redovito se previja rana u perineumu, koja cijeli bez infekcije.

Nakon operacije ponovo se prati porast sistemskih pokazatelja upale, a zatim ponovno pad.

Bolesnik je na odjelu u više navrata agitiran, ne sluša upute osoblja, odstranjuje vrećice stome, te dolazi do proljevanja sadržaja po rani. Bolesnik se u više navrata mora humano fiksirati.

U više navrata konzultiran psihijatar, koji preporuči terapiju.

Zbog obostrane ozljede zjelice nije bila indicirana vertikalizacija u ranom tijeku liječenja, ali se svakodnevno provodi fizikalna terapija u krevetu, vježbe razgibavanja i jačanja muskulature.

U više navrata provedena nadoknada otopinama 20% albumina, te je provedena parenteralna nadomjesna prehrana. U kasnijem tijeku provodi se enteralna nadomjesna prehrana. Također zbog hipokalijemije u više navrata parenteralno i enteralno nadoknađivan kalij.

04.03. 2021. verificira bolesnik postaje febrilan, uz novi porast upalnih parametara (CRP 204). Verificira se kolekcija u potkožnom tkivu desnog bedra i glutealne regije, uz zahvaćanje rane stražnjeg pristupa na acetabulum.

Bolesnik se hitno uputi na operacijski zahvat te se učini evakuacija rijetkog gnojnog sadržaja iz navedene šupljine, uz obilno ispiranje i postavljanje sustava za liječenje rana negativnim tlakom.

Uvede se antibiotska terapija.

U više navrata konzultiran klinički farmakolog, te se terapija korigira prema nalazima mikrobiološke obrade.

Bris rane 04.03.2021.: Pseudomonas aeruginosa, osjetljiv na kolistin.

U daljnjem tijeku liječenja dolazi do postupno poboljšanja lokalnog i općeg statusa.

Prati se dekubitus u sakralnoj regiji, te se također primjeni terapija negativnim tlakom.

Uz antibiotsku terapiju i redovna velika previjanja u općoj anesteziji postupno dolazi do daljnjeg poboljšanja lokalnog statusa te se 12.04.2021. rana na desnom boku zatvori sekundarnim šavima. Previjanje dekubitusa sakralno nastavi se još sedam dana negativnim tlakom, a dalje oblogama.

Prati se i postupno poboljšanje neurološkog statusa donjih ekstremiteta, te je 12.04.konzultiran neurolog:

Neurološki status: Pri svijesti, u verbalnom kontaktu kako je gore navedeno, na inicijalni poziv samo kratko pri svijesti, potom utone u san, u kasnijem razgovoru pri glasnijem govoru bolesnik surađuje prilikom pregleda. Orijentiran u prostoru, djelomično orijentiran u vremenu (zna koja je godina, navodi da je danas četvrtak (a danas je utorak), na ostala pitanja o orijentaciji u vremenu ne daje odgovor). Ne koči šiju, znaci nadražaja meningi negativni. VP orijentacijski očuvano. Djelomično surađuje prilikom ispitivanja bulbomotorike, ali koliko je sada vidljivo bez ispada, ne opservira se nistagmusa, ne navodi dvoslike. Négira ispada osjeta na licu. Mimična muskulatura simetrično inervirana. U PS položaju uredno održava gornje ekstremitete, GMS primjerena, 5/5, simetrična. Izvodi samo diskretnu pl. fleksiju desnim stopalom, lijevim stopalom diskretno izvođenje dorzifleksije i plantarne fleksije - GMS oko 3/5, inače navodi da ako se razgiba ipak može pomaknuti bar dijelom donje ekstremitete - sada dojma da je L noga 2/5 (bez pomoći ruke je ne odiže od podloge), desnu ne pomiče po niti od podloge. MTR na rukama 2-3+, simetrični, RPT i RAT desno ne dobijem, lijevo RPT sada ne dobijem, RAT lijevo primjeren, desno "nijemo"stopalo, lijevo uredan pl. odgovor. Test PN izvodi bez dismetrije. Tonus na rukama povišen u laktu po tipu diskretno zupčanika, više lijevo. Na nogama otežano ispitivanje poradi bolova odmah pri pomicanju desne noge, lijevo ne javlja toliko bolove, dojam da je tonus primjeren. Ne javlja ispada osjeta dodira, vibraciju osjeti od gležnjeva. Postavljena kutana stoma, vidljiva pločica i vrećica za urin te pelena.

U perspektivi kada će biti moguće učiniti i EMNG GE i DE. Analgetika p.p. (u slučaju NSAIL gastroprotekcija). MR cijele kralježnice i zdjelice, a ako isto nije moguće realizirati učiniti CT Th i LS kralježnice te s nalazom p.p. kontrola neurologa/ učiniti pregled neurokirurga.

13.04.2021. učinjen kontrolni rtg zdjelice, kojim se verificira uredan položaj implantata i uredan tijek cijeljenja, te se započne s vježbama hoda. Bolesnik se uspije vertikalizirati uz hodalicu.

Bolesnik se danas premješta na daljnje liječenje u bolnicu za produljeno liječenje Novi Marof. Indiciran je nastavak fizikalne terapije, vježbe razgibavanja i jačanja muskulature, posebice vježbe razgibavanja desnog stopala, vježbe hoda uz hodalicu, uz opterećenje koje bolesnik može tolerirati bez značajnije bolnosti. Antidekubitalne mjere, uz redovito previjanje dekubitusa oblogama. Lokalni status ostalih rana uredan, šavi odstranjeni. Terapija pri otpustu: Cerson 1x5mg, Zoprax 1x40mg, Misar 2x0,5mg, Lorsilan 1x1mg, Haloperidol 1x2mg, Amlopin 2x5mg, Clexane 1x 0,6ml, Kalinor tbl 2x1, Ensure plus advance 2x1 boca, analgetika po potrebi.

Bolesnik ima obostrano ureterostome- potrebno je izdati doznake za stome, vrećice i spremnike. Preporuča se pregled urologa po stabilizaciji statusa ozljede.

Kontrola: 02.06.2021. u 8h u ambulantu za traumatologiju - dr.Žigman.

U slučaju bilo kakvog pogoršanja kontrola u hitnoj službi KBC Zagreb.

Pročelnik zavoda:
doc. dr. sc. IVAN DOBRIĆ, dr. med.
spec. opće kirurgije, ortopedije i traumatologije
uži specijalist traumatologije
(0155926)

Vodeći liječnik.
dr. sc. TOMISLAV ŽIGMAN, dr. med.
spec. opće kirurgije, ortopedije i traumatologije
uži specijalist traumatologije
(0189677)

Otpusno pismo napisao:
dr. sc. TOMISLAV ŽIGMAN, dr. med.
spec. opće kirurgije, ortopedije i traumatologije
uži specijalist traumatologije
(0189677)

NAPOMENA: Umjesto preporučenog lijeka izabrani doktor primarne zdravstvene zaštite može propisati drugi lijek istog razreda učinkovitosti u odgovarajuće jednakim dozama.

Dokument ispisan u trenutku dok pacijent još nije otpušten!



**PRIGORAC
GRADNJE** d.o.o.
ZAGREB - SESVETE

PRIGORAC GRADNJE d.o.o.
Jelkovečka 4
10360 Sesvete
OIB: 53456405017

Sesvete, 08.03.2021.
Naš broj: I-35/DA

Gospodin Stjepan Dorčić

Poštovani,

nastavno na traženje obitelji Dorčić, a za potrebe kompletiranja dokumentacije za bolovanje djelatnika Stjepana Dorčića OIB:16481191095, ovim putem potvrđujemo da se nesretni događaj dogodio dana 11.02.2021. u 11.30 prilikom obavljanja redovnog posla popravka vozila u radioni tvrtke Prigorac-gradnje d.o.o., o čemu su obavješteni Policija i Državni Inspektorat koji su bili na mjestu nesreće.

Srdačan pozdrav,

Direktor


PRIGORAC GRADNJE
d.o.o.
Jelkovečka 4

OBRAČUN ZATEZNIH KAMATA

DETALJAN OBRAČUN*

Stavka	Napomena	Od	Do	Dana	Stopa	Uplate	Glavnica	Kamata	Ukupno
-	-	-	-	-	-	-	-	-	-
GLAVNICA	s dospijećem	12.02.2021	05.05.2021				2.000.000,00		
-	teče od :	-	-	-	-	-	-	-	-
KAMATE		13.02.2021	05.05.2021	82	5.75 %		2.000.000,00	25.835,62	
DUGOVANJE	po stavci								2.025.835,62
-	-	-	-	-	-	-	-	-	-
=====	=====	=====	=====	=====	=====	=====	GLAVNICA	KAMATA	UKUPNO
ZAVRŠNO							2.000.000,00	25.835,62	<u>2.025.835,62</u>
=====	=====	=====	=====	=====	=====	=====	=====	=====	=====

* obračunato na : www.odvjetnik.me (<http://www.odvjetnik.me>)

KL ODVJETNICKI URED
Tiković i Alen Pešušić
E B Viteška 77
4636 828 fax: 4684-610

AR

FINANCIJSKA AGENCIJA
ODSIJEK ZA PRUŽANJE EVIDENCIJANJE
ODSIJEK ZA OSNOVNA PLAĆANJE
I POKHANI ZA G R B

26-05-2021

PREOSTAJUĆE NACODBE
PRIMANJE I ODPREMIJA POSTE
KLASA: 1111
VR. BROJ: 1111

RF 58110321 9 HR
R

Masa: 189g
01 0399 0
Zagreb
24.05.21
20.01.19
10101
KR 0.00
HP Hrvatska

W
Final
LC Zagreb
Ul. grada Vukovca 70
10 000 Zagreb

Postarna štampa
u poštarnici
10101 28